

Cas 1

Femme 38 ans.

A perdu 40 Kg suite à un régime alimentaire strict.

Elle palpe au versant médial de la cuisse gauche.



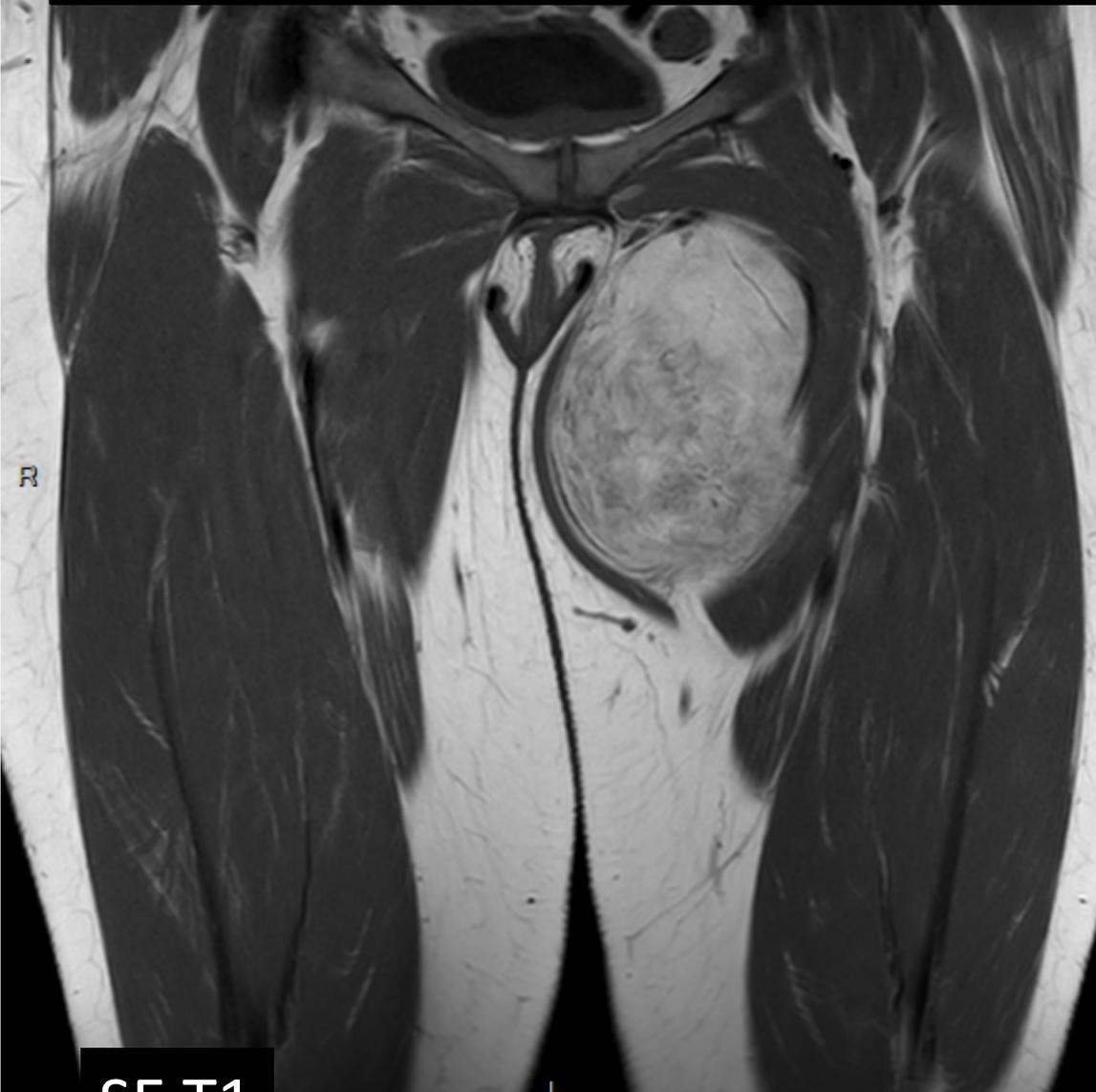

SE T1

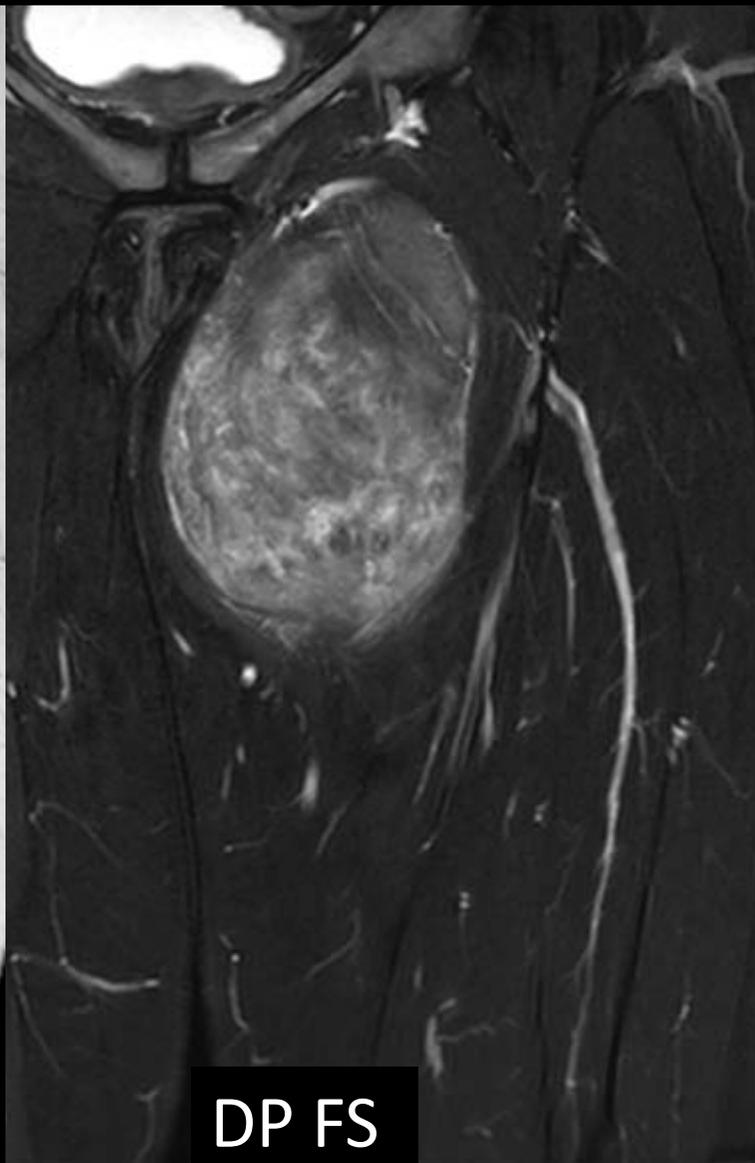

DP FS

23 >



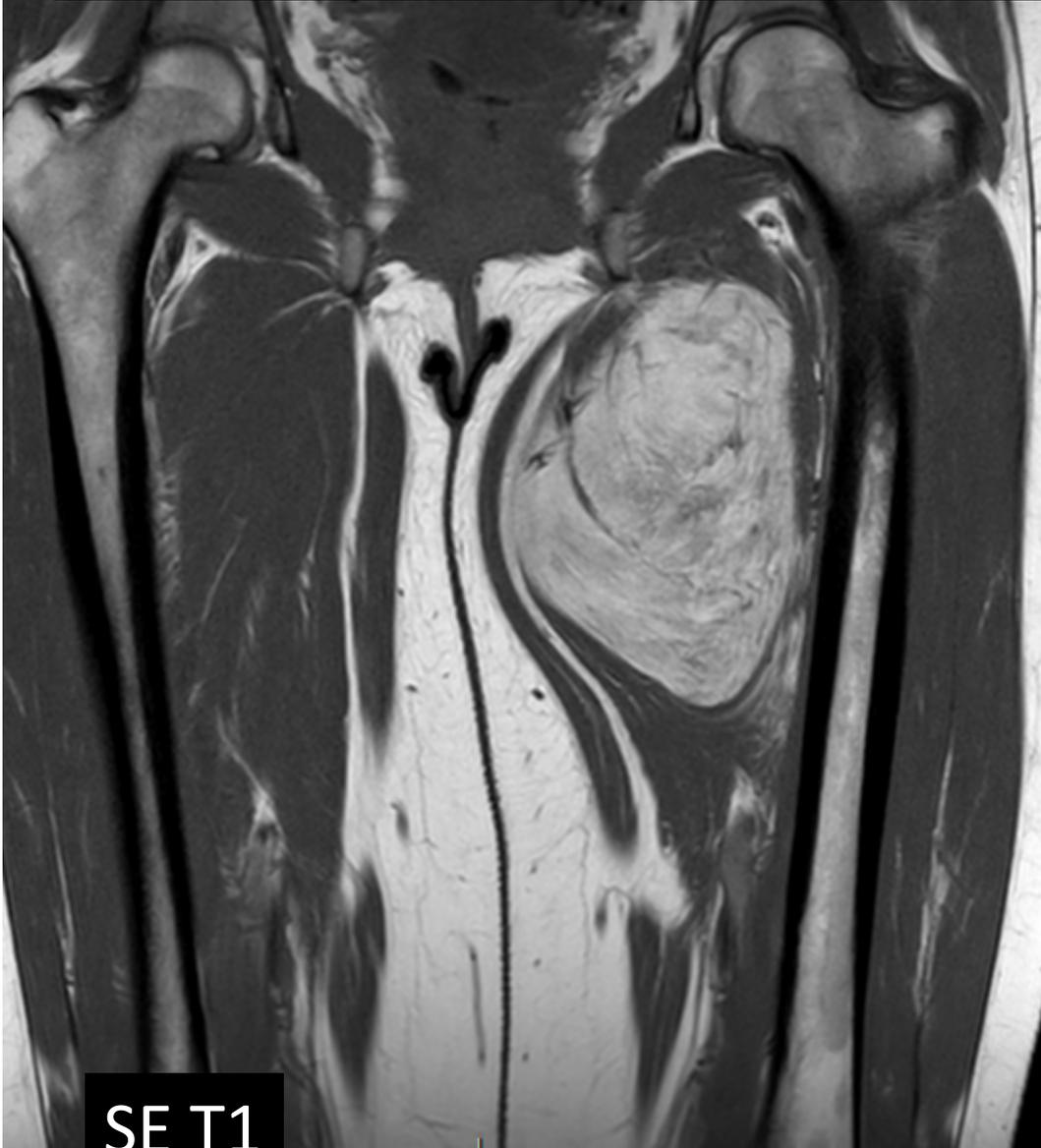

SE T1



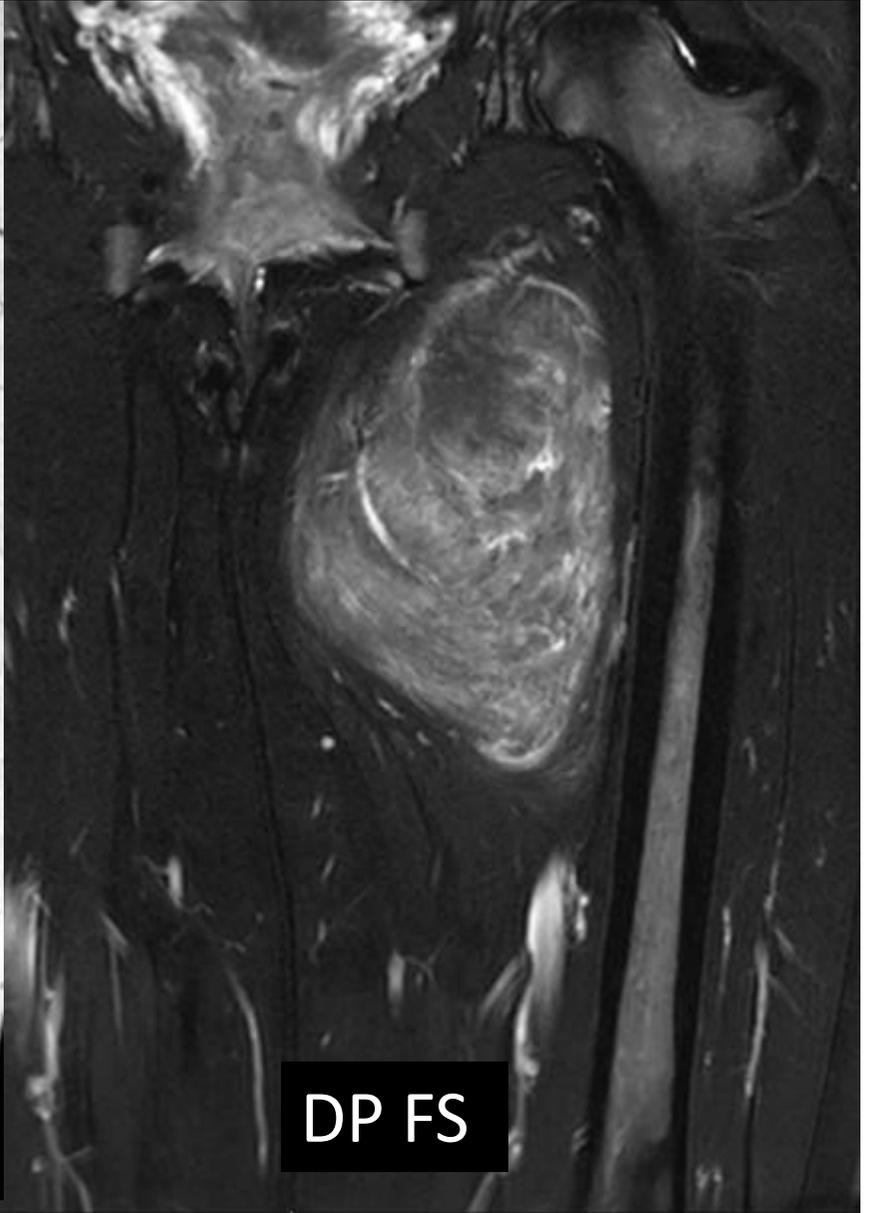

DP FS



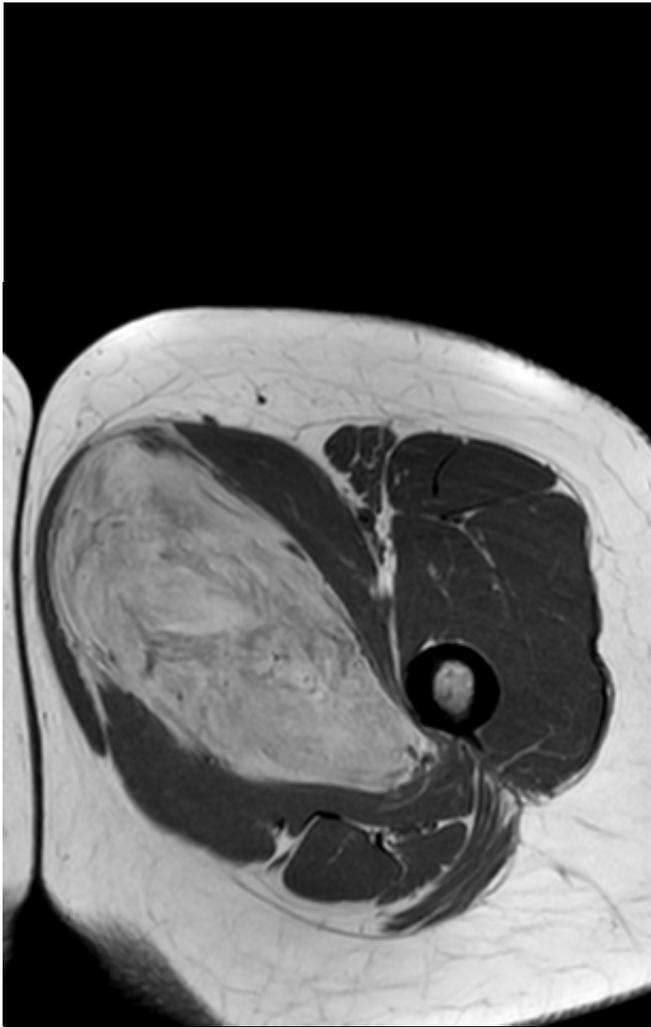

T1



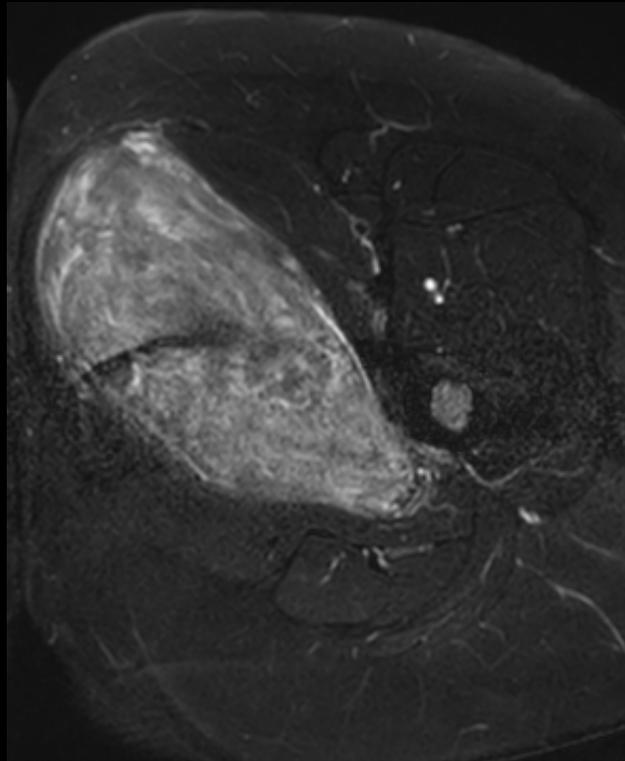

DP fs



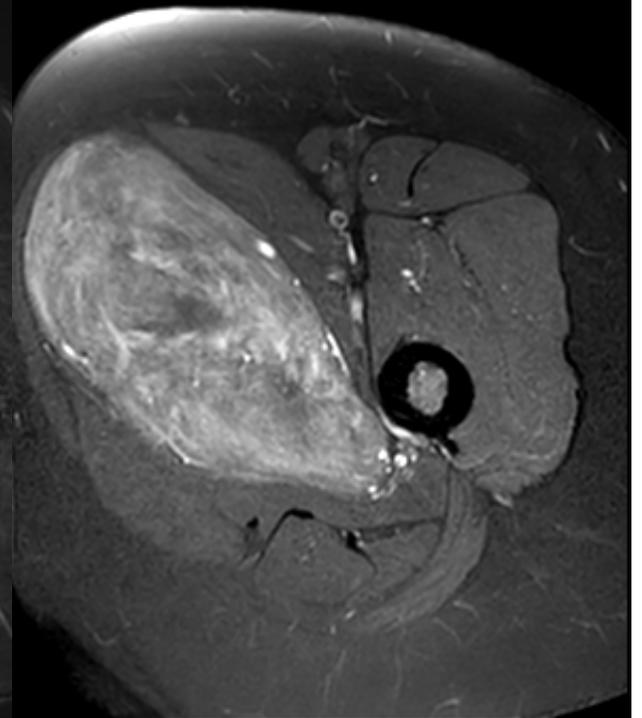

T1 fsgado



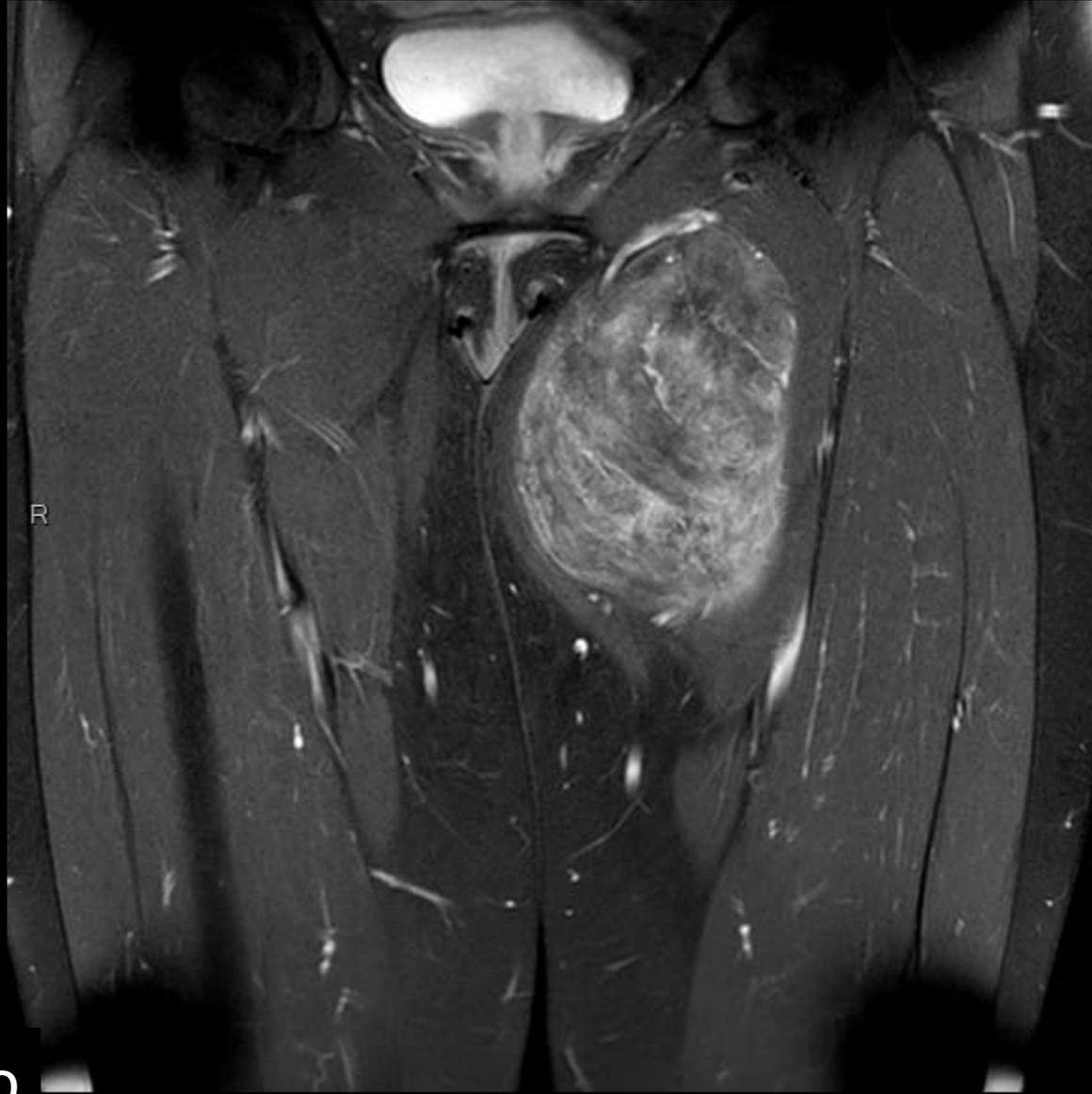

T1 fsgado



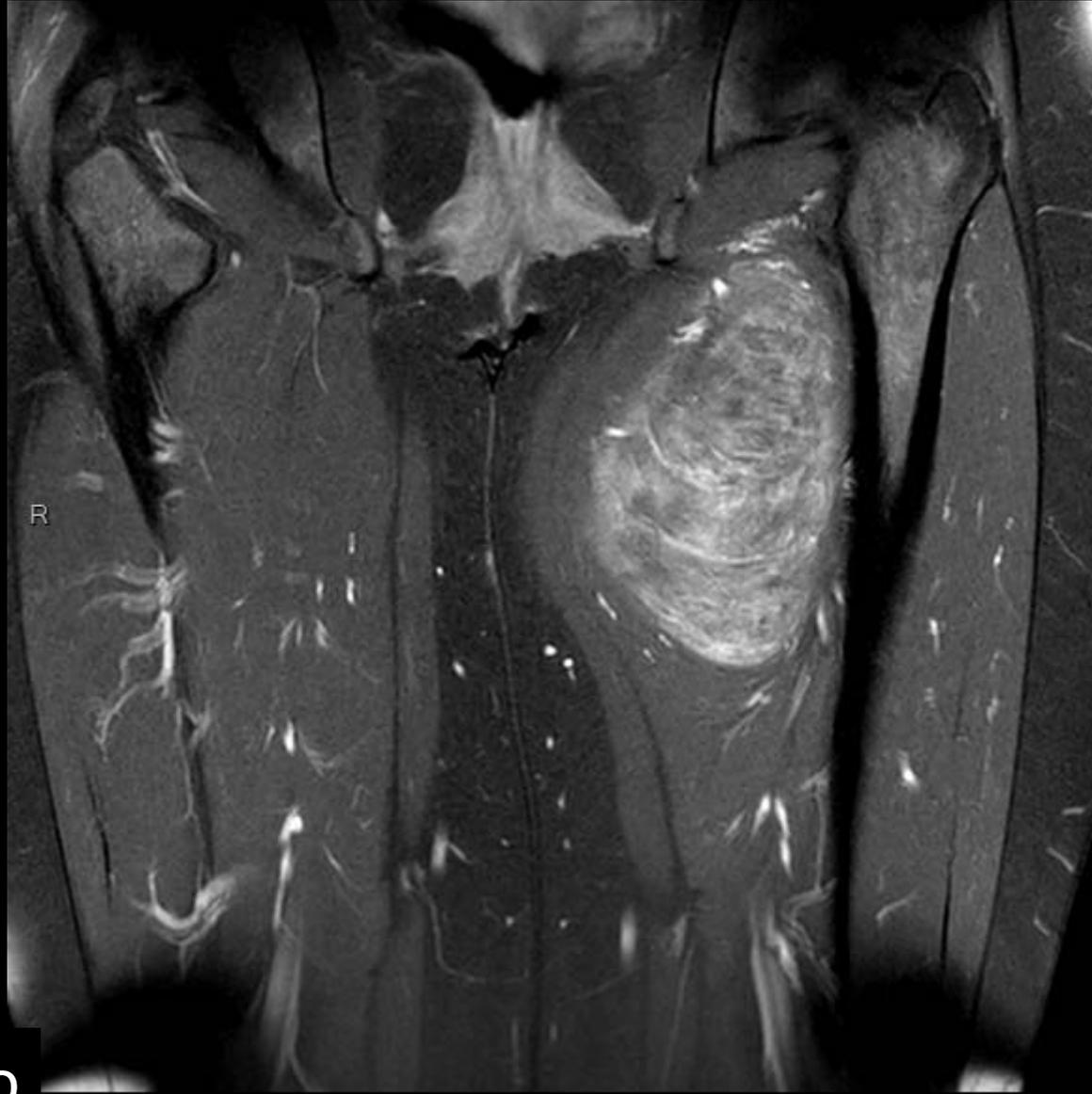

T1 fsgado



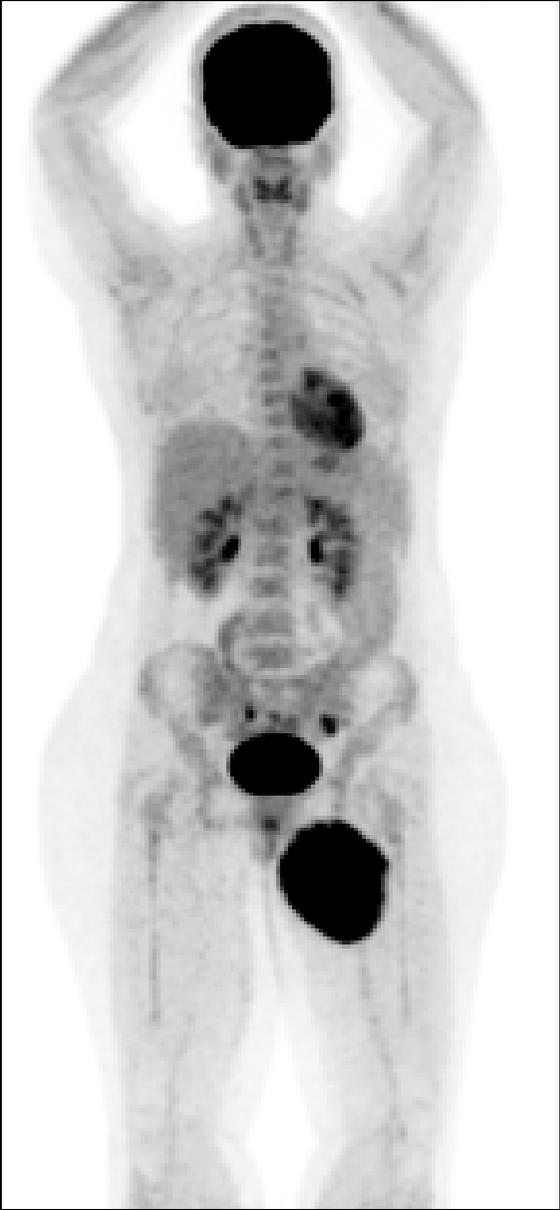

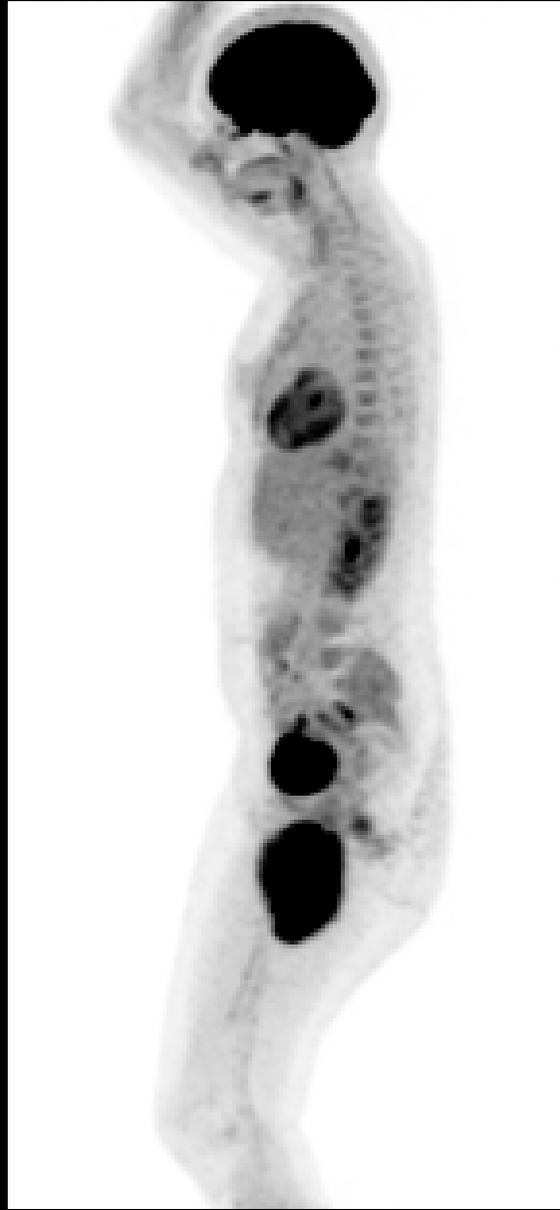

CAS 1

Votre diagnostic :

Une feuille google vous sera transmise ce vendredi 8 janvier afin d'exprimer votre proposition diagnostique.

Le dossier sera discuté lors du congrès.

Merci pour votre participation.